

Laparoskopik single port lateral süspansiyon: Tek portla apikal pelvik organ cerrahisi

Op. Dr. Sertaç AYÇİÇEK

2023-Diyarbakır

- Vakamız 43 yaşında ve 3 normal yoldan vajinal doğumu olan hasta. Hastanın yapılan muayenesinde POP-Q evrelemesine göre ; evre-3 apikal POP tespit edildi ve cerrahi kararı alındı.
- Umblikustan yapılan 2 cm kesi ile Gel-Point aperiati yerleřtirildi ve 2 adet 0.25 cm lik lateral kesiler yapıldı ve lateral süspansiyon ameliyatı az insizyonla ve kısa hastane yatıř süresiyle tamamlandı. Post-op takiplerde ciddi bir patolojiye rastlanılmadı ve vajen uzunluđu 8 cm olarak ölçüldü.

WHITE BALANCE COMPLETE



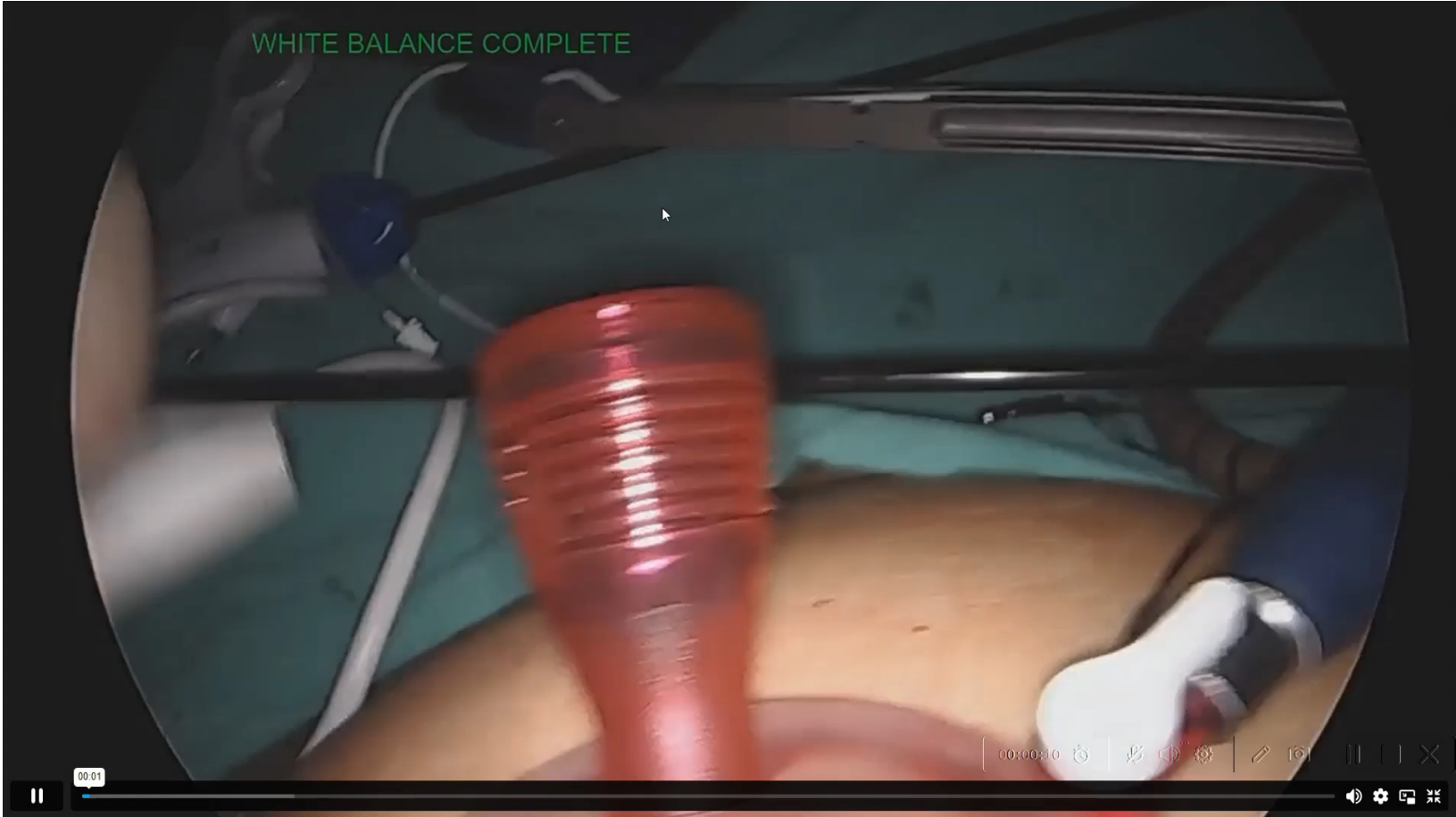

- Teşekkürler...